Diagnostika podľa jazyka

Oblasti



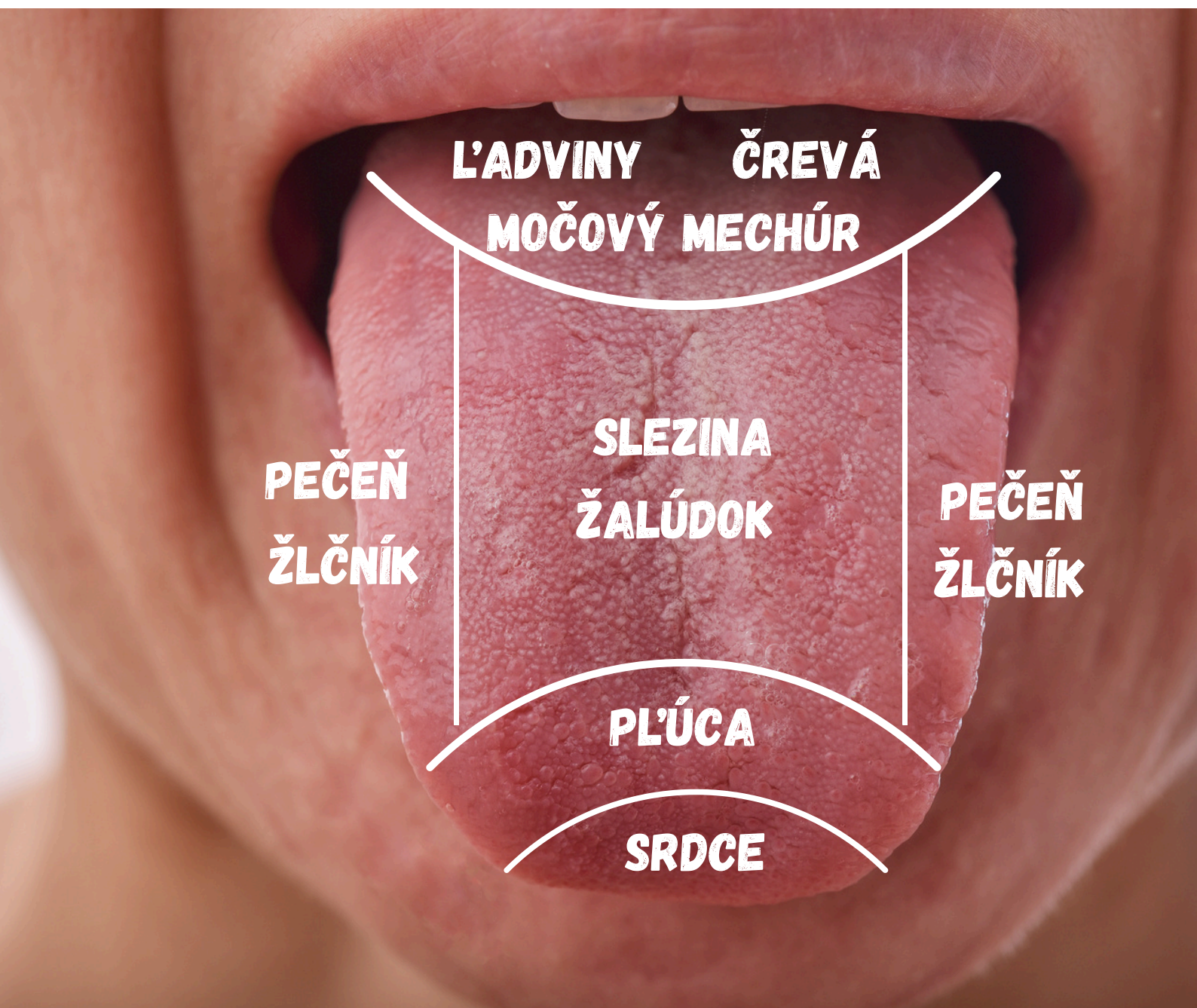

Zdravý jazyk

Má farbu čerstvého bravčového mäsa a
má na sebe jemný biely povlak.

Čo pozorujeme

1. farba tela jazyka
2. tvar jazyka
3. praskliny
4. povlak jazyka

1. Farba tela jazyka

Bledá suchý - prázdnota krvi
 vlhký - prázdnota Qi, jangu

Červená so žltým povlakom - plné horko
 bez povlaku - prázdne horko

Červený na bokoch horko v pečeni

Červený na špičke horko v srdci alebo v pľúcach

Fialová (nafialovelá, "nachová") blokáda krvi

Oranžové boky jazyka prázdnota krvi pečene

2. tvar jazyka

Tenký bledý - prázdnota krvi
 červený - prázdnota jín

Napuchnutý prázdnota QI alebo jangu

Opuchnuté (vyprofilované) boky horko pečene

Napuchnutý tuhý hlien

Opuchnutá špička stagnácia QI v hrudníku
 červená - horko v srdci

Špicatý horko

Odtlačky zubov prázdnota QI sleziny, vlhko

3. praskliny

Rozpraskaný jazyk prázdnota jín

Jazyk rozpraskaný v strede prázdnota jín žalúdka

Jazyk rozpraskaný po bokoch prázdnota jín pečene alebo
 prázdnota QI sleziny

Jazyk s (dvomi) prasklinami za špičkou prázdnota jín pľúc

Celý rozpraskaný jazyk prázdnota jín ľadvín, ak je červený, je tam
 už aj prázdne horko

Ryha stredom celého jazyka až k špičke oheň srdca

4. povlak jazyka

Biely vlhký prázdnota QI sleziny, prázdnota jangu, vlhko

Biely suchý prázdnota krvi

Biely mastný hlien

Žltý vlhké horko

Olupujúci sa povlak alebo povlak bez koreňa prázdnota jin

5. ďalšie

Fialové žilky na bokoch blokáda krvi pečene

Červené bodky na špičke horko v srdci

Červené bodky za špičkou horko v pľúcach

Červené bodky po celom jazyku “zatlačené” horko
(napr. chronický zápal)

Trasúci sa jazyk prázdnota QI alebo vietor pečene

Hrubý povlak na koreni vlhké horko v dolnom ohnisku

Žltý povlak s červenými bodkami na koreni vlhké horko v dolnom ohnisku

Široká ryha uprostred s povlakom vo vnútri hlien v žalúdku